デンタルチャート (死後記録)

遺体番号	検査場所	検査日時	4 年 3 月 14 日 18 時 40 分
☐ 上下顎有り ☐ 上顎のみ ☐ 下顎のみ ☐ 部分 ☐ その他	中村警察署	資料採取 ☐ 口腔写真 ☐ X線写真 ☐ 歯列模型	住所: 歯科医師名 住所: 歯科医師名 立会い警察官名: TEL ()

右上

健全歯 (A) 11
 健全歯 (B) 21
 健全歯 (C) 31
 健全歯 (D) 41
 健全歯 (E) 51
 アミルガム充填 (O) 61
 健全歯 71
 健全歯 81

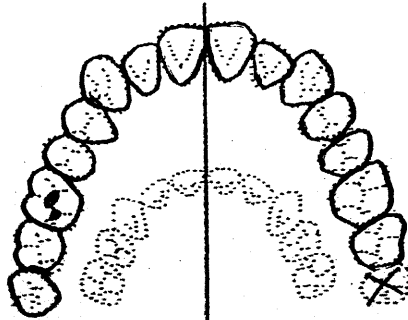

左上

11 (IA) 健全歯
 12 (IB) 健全歯
 13 (IC) 健全歯
 14 (ID) 健全歯
 15 (IE) 健全歯
 16 健全歯
 17 健全歯
 18 欠損



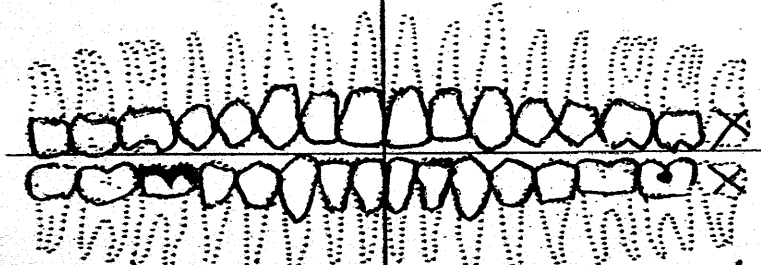

健全歯 81
 健全歯 71
 インレー (MOD) 61
 レジン充填 (MOD) 51
 健全歯 (D) 41
 健全歯 (C) 31
 健全歯 (B) 21
 健全歯 (A) 11



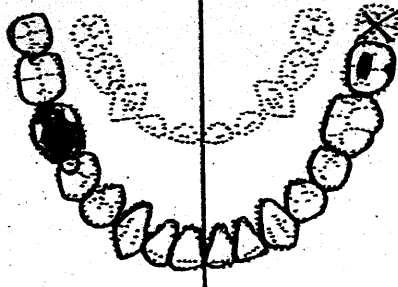

18 欠損
 17 アミルガム充填 O.B
 16 健全歯
 15 (IE) 健全歯
 14 (ID) 健全歯
 13 (IC) 健全歯
 12 (IB) 健全歯
 11 (IA) 健全歯

右下

左下

位置、歯数異常(部位)	形態異常 (部位)	咬合関係	写真撮影	X線写真撮影
☐ 埋伏歯 () ☐ 転位歯 () ☐ 傾斜歯 () ☐ 過剰歯 () ☐ 捻転歯 () ☐ 歯間離開 () ☐ その他	☐ 彎曲歯 () ☐ 癒合歯 () ☐ 矮小歯 () ☐ 円錐歯 () ☐ 発育不全 () ☐ その他	☐ 上顎前突 ☐ 過蓋咬合 ☐ 切端咬合 ☐ 反対咬合 ☐ 交叉咬合 (左右) ☐ その他・不明 ☐ 正常咬合	☐ 有 ☐ 無 整理番号()	パノラマ写真 ☐ 有 ☐ 無 整理番号() デンタル写真 ☐ 有 ☐ 無 整理番号() 撮影部位 計 枚 87654321 12345678 87654321 12345678

特記事項

正常咬合
 下顎隆起(軽度)

推定年齢