身元不明遺体の捜査を行っています。お心当たりのある方は、ご連絡をお願いします。

1. 発見日 平成28年6月26日(日)
2. 発見場所 東京都江東区東砂3丁目 荒川河川敷内
3. 死亡者 女性、20歳～30歳若しくは30歳より少し上 身長160～170センチメートル
*体内から睡眠導入剤(処方薬)等が検出されております。
4. 連絡先 警視庁城東警察署死体遺棄事件捜査本部 警察署受付 電話03-3699-0110(内線3332)

上 顎



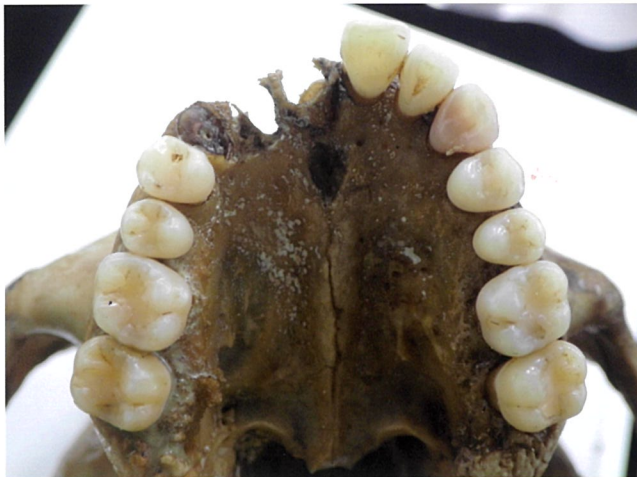

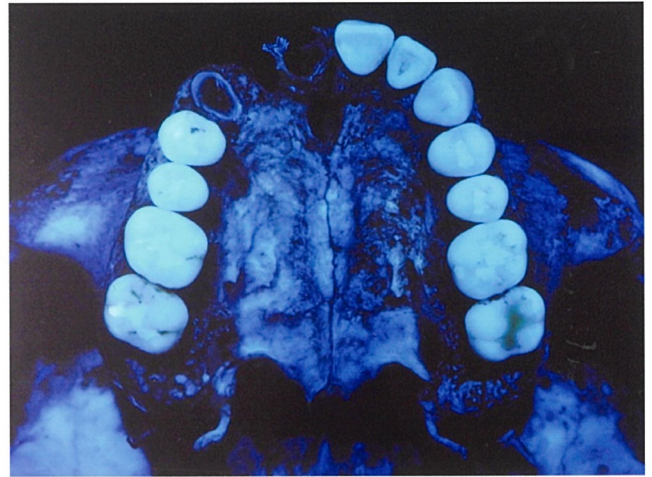

☆レジン充填部を特殊光源ライトで照射し撮影

上顎

右側臼歯部



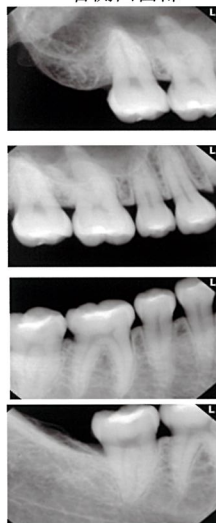

右側前歯部



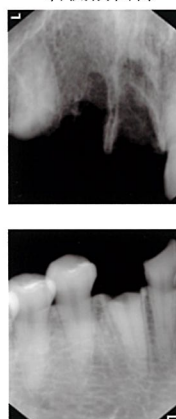

両側前歯部



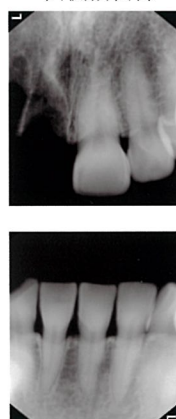

左側前歯部



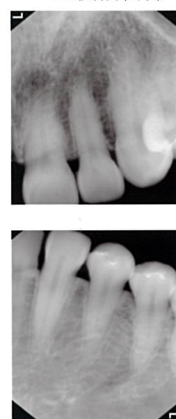

左側臼歯部



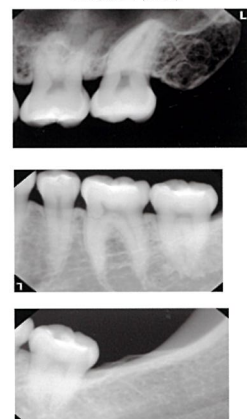

右側前歯・小白歯部



両側前歯部



左側前歯・小白歯部



下 顎



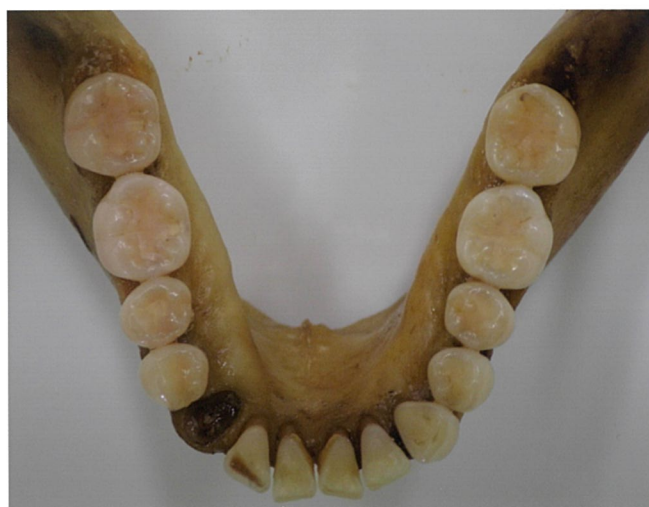

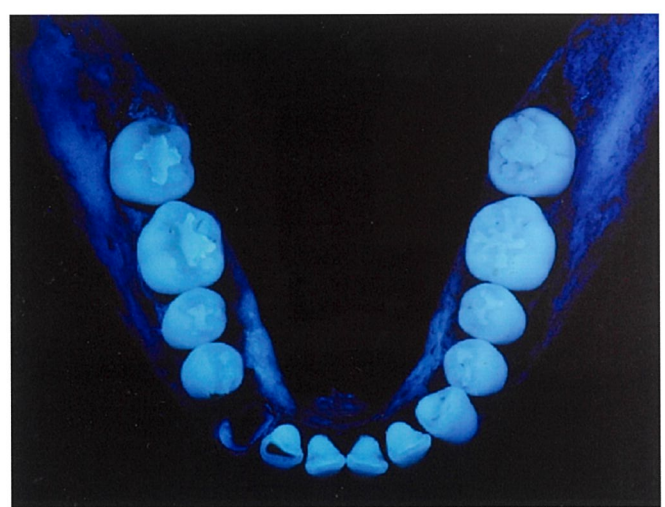

☆レジン充填部を特殊光源ライトで照射し撮影

*一部区域の先生方には再度のお願いになります。 *似ている、違うかもしれない、些細な情報でも構いません。

*ご提供頂いた情報について直接患者さんらに話を聞くことはありません。

法歯学鑑定、公的機関等への各種照会で判別ができます。

その他手配書内容含みご不明な点などあらばお気軽にお問い合わせ下さい

《担当 強行犯捜査係 布瀬警部補》

上顎

11	A	欠損(歯槽窩あり)
12	B	欠損(歯槽窩あり)
13	C	残根
14	D	レジン充填(O)
15	E	レジン充填(O)
16		レジン充填(O)
17		レジン充填(OB)
18		欠損



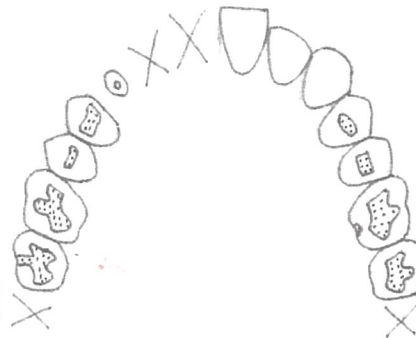

21	A	健全歯
22	B	健全歯
23	C	健全歯
24	D	レジン充填(O)
25	E	レジン充填(O)
26		レジン充填(O,P)
27		レジン充填(O)
28		欠損



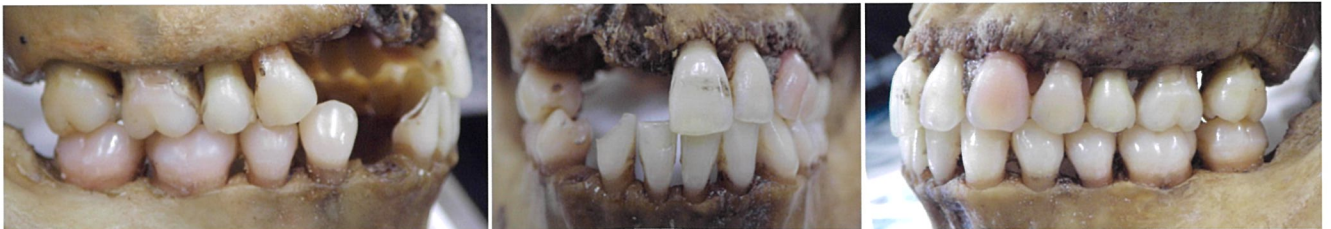

48		欠損
47		レジン充填(O)
46		レジン充填(O)
45	E	レジン充填(O)
44	D	レジン充填(O)
43	C	残根
42	B	歯質一部欠損(ILaD)
41	A	健全歯



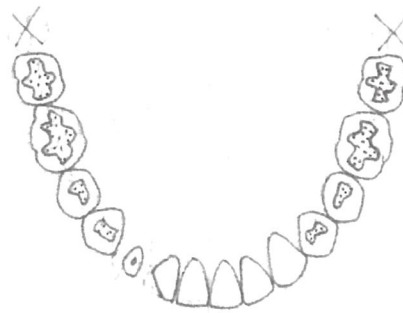

38		欠損
37		レジン充填(O)
36		レジン充填(O)
35	E	レジン充填(O)
34	D	レジン充填(O)
33	C	健全歯
32	B	健全歯
31	A	健全歯

下顎

被害者特定に関する推定事項

- ・来院時には、上下顎とも第三大臼歯を除き、全ての歯（28 歯）が存在していたと思われる。
- ・下顎左右側第二大臼歯の槌状根形態から、日本人もしくは日本に居住しているアジア系人種と考えられる。
- ・治療痕、残存歯数、歯髓腔の狭窄程度、歯槽骨の吸収程度より、20 代から 30 代半ばの女性と考えられ、歯周組織の状態から、出産経験はないと思われる。
- ・う蝕は比較的早期に治療されているので、生活状況がある程度しっかりしており、口腔衛生もきちんとされていたと思われる。
- ・臼歯部咬合面等に認める修復材料は同一と思われるが、上顎左側第二大臼歯のみ異なる修復材料が使用されているため、2 ヶ所以上の歯科医院に通院した可能性がある。
(「情報提供のお願い」の画像参照)