

歯科記録（死後記録）

解剖No.	Hoi-5086	検査場所		検査日時	2021.04.30
遺体状況	上・下顎	所轄警察署	大館警察署	採取資料	口腔内写真・デンタルX線写真 ・パノラマX線写真

前装金属冠	11
欠損（スペースなし）	12
歯槽窩	13
レジン充填（OD）	14
ブリッジ ↑ 全部金属冠	15
全部金属冠	16
ブリッジ ↓ 欠損（前装ポンティック）	17
欠損	18



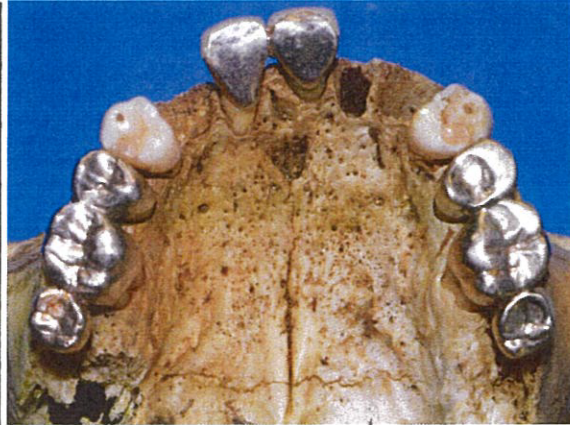

21	前装金属冠
22	歯槽窩
23	歯槽窩
24	レジン充填（O）
25	全部金属冠
26	全部金属冠
27	欠損（前装ポンティック）
28	欠損



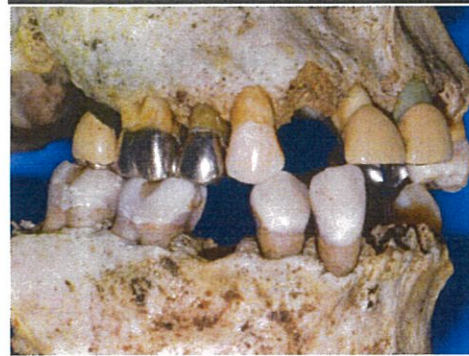

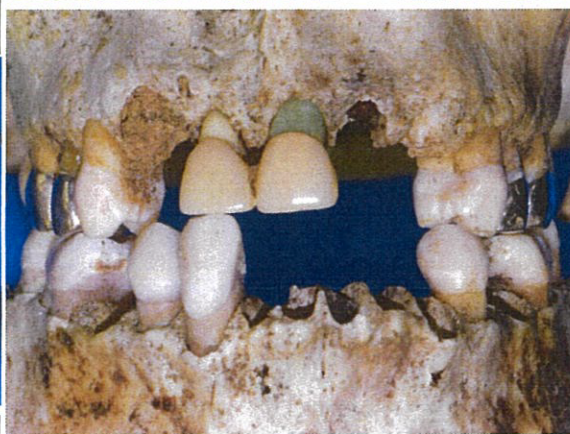

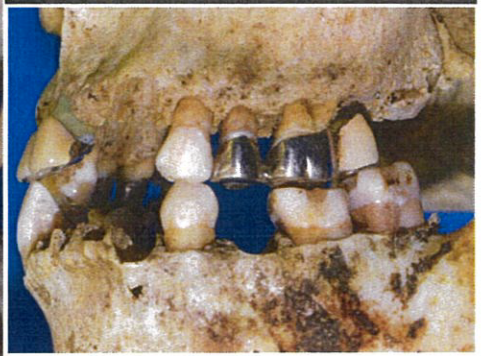

下顎骨消失	48
レジン充填（O・B）	47
レジン充填（OB）	46
歯槽窩	45
レジン充填（O）	44
治療痕なし	43
歯槽窩	42
歯槽窩	41



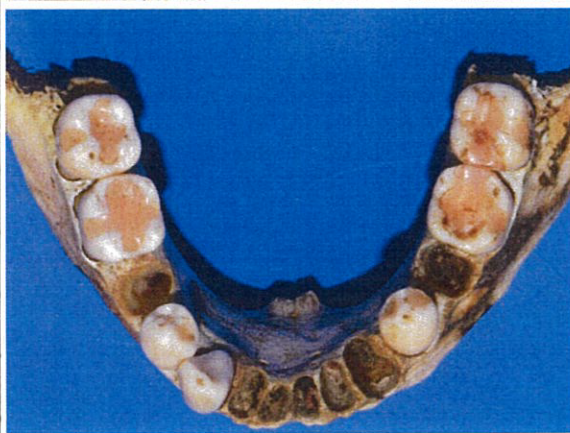

38	下顎骨消失
37	レジン充填（MOB）
36	レジン充填（OBD）
35	歯槽窩
34	レジン充填（O）
33	歯槽窩
32	歯槽窩
31	歯槽窩

歯式（FDI式）	18 ~ 11	21 ~ 28
	48 ~ 41	31 ~ 38
略語	B 頬側, O 咬合面, M 近心, D 遠心	

所見・特記事項

- ・上顎は8歯（11,14,15,16,21,24,25,26）残存し、3歯分（13,22,23）と考えられる歯槽窩を認めた。
- ・下顎は7歯（34,36,37,43,44,46,47）残存し、7歯分（31,32,33,35,41,42,45）と考えられる歯槽窩を認めた。また、38,48部より後方の下顎骨が消失していた。
- ・上顎前歯部に連結冠1組（11,21）を認めた。
- ・上顎臼歯部に15,16を支台歯とし、17を延長ポンティックとしたブリッジと、25,26を支台歯とし、27を延長ポンティックとしたブリッジ2組を認めた。
- ・X線写真にて、3歯（11,15,21）に根管治療痕を認めた。
- ・下顎前歯で、歯槽骨頂の吸収は歯根長の1/3以下であった。
- ・咬耗は14,24,34,43で点状に象牙質が露出していた。