デンタルチャート (死後記録)

遺体番号		検査場所		検査日時	年 月 日 時 分
遺体状況	☐ 上下顎 ☐ 上顎のみ ☐ 下顎のみ ☐ その他	所轄警察署	警察署	参考資料	☐ 口腔内写真 (枚) ☐ X線写真 (デンタル 枚) (パノラマ 枚) ☐ 歯列模型の作成

レジン前装冠 11 レジン充填 12 健全歯 13 レジン充填 14 インレー 15 インレー 16 インレー 17 欠損 18		上顎 	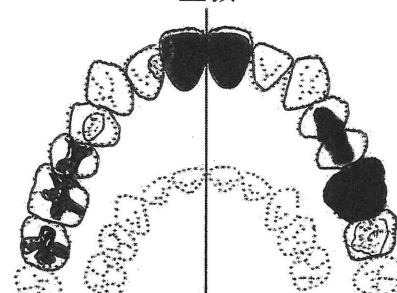 11 レジン前装冠 12 健全歯 13 健全歯 14 インレー 15 インレー 16 (FMC) 全部修復冠 17 レジン充填 18 欠損	
右			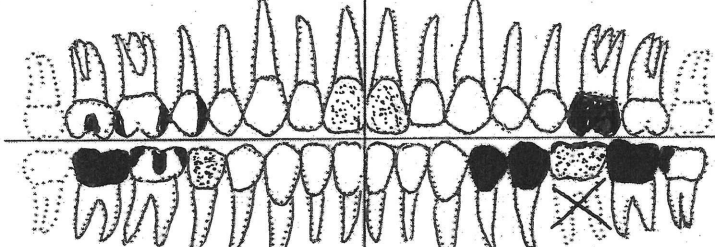 左	
(FMC) 全部修復冠 18 インレー 17 ジャケット冠 16 健全歯 15 健全歯 14 健全歯 13 健全歯 12 健全歯 11		下顎 	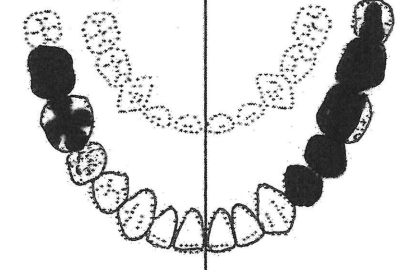 18 インレー 17 フリッツ 16 欠損 (ボンティック) 15 フリッツ 14 フリッツ 13 健全歯 12 健全歯 11 健全歯	

頬側面レジン前装冠 Br

所見・特記事項:

修復補綴物はすべて保険診療あり
 口腔内清掃状態も普通である。
 歯肉の状態からも30~40歳代と
 推定する。

住 所:

歯科医師名:

TEL

住 所:

歯科医師名:

TEL

立会い警察官名: