

4366__Ai00053 デンタルエックス線写真
(2020年4月22日)

広島大学大学院医系科学研究科附属死因究明教育研究センター

上顎

右側大臼歯部

右側犬歯・小臼歯部

両側前歯部

左側犬歯・小臼歯部

左側大臼歯部



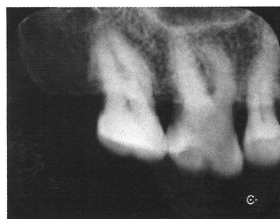

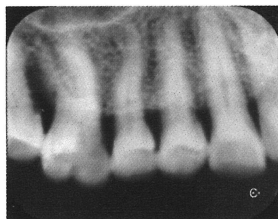

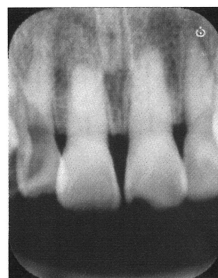

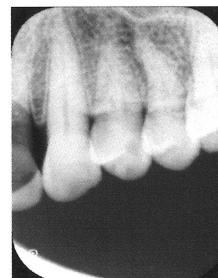

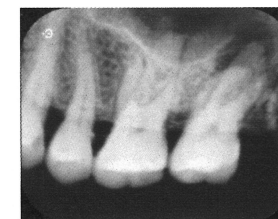

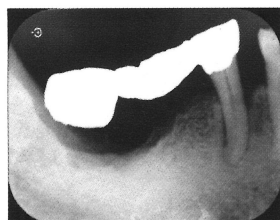

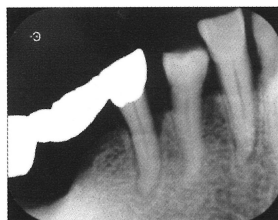

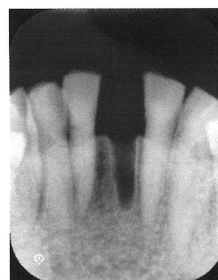

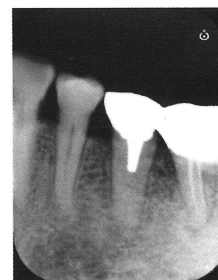

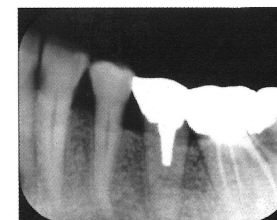

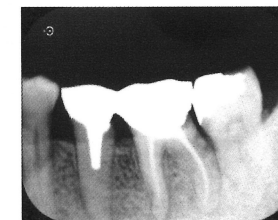

右側大臼歯部

右側犬歯・小臼歯部

両側前歯部

左側小臼歯部

左側臼歯部

左側大臼歯部

下顎