デンタルチャート(死後記録)

遺体番号	検査場所	検査日時		時	分
遺体状況 ☒ 上下顎有り ☐ 上顎のみ ☐ 下顎のみ ☐ 部分 ☐ その他		資料採取	住所 ;		
		☒ 口腔写真	歯科医師名		
		☒ X線写真	住所 ;		
		☐ 歯列模型	歯科医師名 TEL		
		住所 ;			
		歯科医師名 TEL			
		立会い警察官名			

上顎

C1	(DP)	1
健全歯		2
健全歯		3
健全歯		4
健全歯		5
支台築造	(レジンコア)	6
残根		7
C1	(O)	8

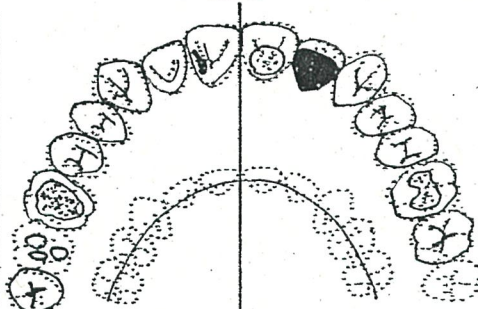

1	レジン充填	(P)
2	レジン前装金属冠	(銀色)
3	健全歯	
4	健全歯	
5	健全歯	
6	レジン充填	(O)
7	C1	(O)
8	埋伏歯	

右

左

C1	(O)	8
C1	(O)	7
レジン充填	(O)	6
健全歯	舌側転位	5
健全歯		4
健全歯		3
健全歯		2
健全歯	捻転	1



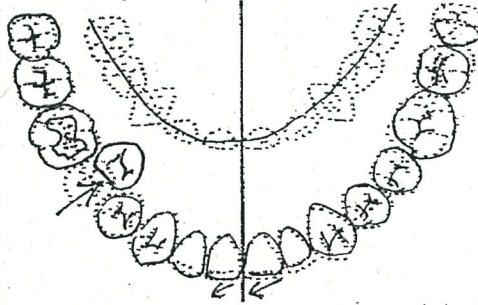

8	半埋伏歯	(水平)
7	C1	(O)
6	C1	(O)
5	健全歯	
4	健全歯	
3	健全歯	
2	健全歯	
1	健全歯	捻転

下顎

位置、歯数異常(部位)	形態異常(部位)	咬合関係	写真撮影	X線写真撮影																																
☒ 埋伏歯 (上顎左側8番) ☒ 転位歯 (下顎右側5番) ☐ 傾斜歯 () ☐ 過剰歯 () ☒ 捻転歯 (下顎両側1番) ☐ 歯間離開 () ☒ その他 () 嚢生 ()	☐ 彎曲歯 () ☐ 癒合歯 () ☐ 矮小歯 () ☐ 円錐歯 () ☐ 発育不全 () ☐ その他 ()	☐ 上顎前突 ☐ 過蓋咬合 ☐ 切端咬合 ☐ 反対咬合 ☐ 交差咬合 (左 右) ☐ その他・不明 ☒ 正常咬合	☒ 有 ☐ 無 整理番号 ()	パノラマ写真 ☐ 有 ☒ 無 整理番号 () デンタル写真 ☐ 有 ☒ 無 整理番号 () 撮影部位 計 枚 <table border="1"> <tr> <td>8</td><td>7</td><td>6</td><td>5</td><td>4</td><td>3</td><td>2</td><td>1</td> <td>1</td><td>2</td><td>3</td><td>4</td><td>5</td><td>6</td><td>7</td><td>8</td> </tr> <tr> <td>8</td><td>7</td><td>6</td><td>5</td><td>4</td><td>3</td><td>2</td><td>1</td> <td>1</td><td>2</td><td>3</td><td>4</td><td>5</td><td>6</td><td>7</td><td>8</td> </tr> </table>	8	7	6	5	4	3	2	1	1	2	3	4	5	6	7	8	8	7	6	5	4	3	2	1	1	2	3	4	5	6	7	8
8	7	6	5	4	3	2	1	1	2	3	4	5	6	7	8																					
8	7	6	5	4	3	2	1	1	2	3	4	5	6	7	8																					

特記事項

下顎前歯部嚢生。下顎両側1番は捻転し、下顎右側5番は舌側転位している。死後CT画像により上顎左側8番は埋伏しており、下顎左側8番は半埋伏(水平)である。

歯牙の一部には着色(タバコ?)を認める。一方、下顎前歯部に咬耗は認めない。

上顎右側6番はレジンコアの状態、生前に補綴物が脱落した可能性がある。また上顎右側7番も残根状態であり、同様に補綴物が脱落した可能性がある。

上顎左側2番にはレジン前装鑄造冠が装着されている。さらに、上顎左側1番口蓋側と6番咬合面、下顎右側6番咬合面にはレジン充填がなされている。

その他、上顎右側1番遠心口蓋側と8番咬合面、上顎左側7番咬合面、下顎右側7番8番の咬合面及び下顎左側6番7番の咬合面にはC1程度の齲蝕を認める。

推定年齢

25-40

才位