

デンタルチャート

事件名 身元不明白骨死体変死事件

発見日時 令和元年11月1日

発見場所 光市光井六丁目16番1号 光地区消防組合消防本部北西方約500m山中

- 生前欠損 11
- 死後脱落 21
- レジン前装冠 31
- レジン前装冠ボンテック 41
- FMC 51
- FMC 61
- 生前欠損 71
- 未萌出 81



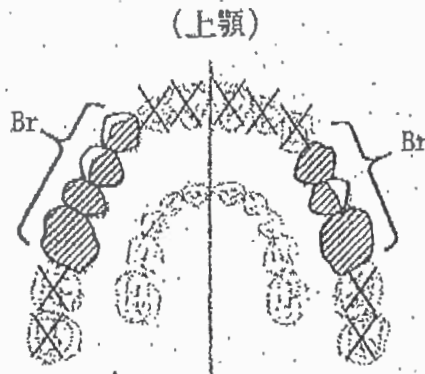

- 11 死後脱落
- 12 生前欠損
- 13 死後脱落
- 14 FMC
- 15 レジン前装冠ボンテック
- 16 FMC
- 17 生前に脱落又は抜歯し間がない(1年以内)
- 18 未萌出

(右側)



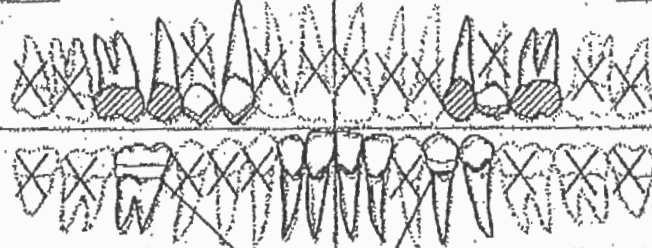

(左側)

- 81 生前欠損又は未萌出
- 71 生前に脱落又は抜歯し間がない(1年以内)
- 61 生前に脱落又は抜歯し間がない(1年以内)
- 51 レジンジャケットクラウン
- 41 CR充填(BO)アマルガム充填(O)
- 31 死後脱落
- 21 レジン前装冠
- 11 レジン前装冠



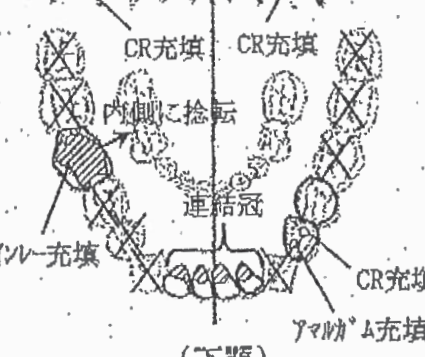

- 81 生前欠損又は未萌出
- 71 生前に脱落又は抜歯し間がない(1年以内)
- 61 生前に脱落又は抜歯し間がない(1年以内)
- 51 レジンジャケットクラウン
- 41 CR充填(BO)アマルガム充填(O)
- 31 死後脱落
- 21 レジン前装冠
- 11 レジン前装冠

(下顎)

[主な口腔所見] 比較的治療がなされている歯牙と思料される。

歯槽骨が吸収された状態である。

[一般所見]

性別

年齢 50歳から70歳位

その他

令和元年11月6日