

大 歯 発 第 6 0 8 号
令和元年 8 月 3 0 日
(福祉・広報・調査課扱い)

地 区 代 表 者 殿

大阪府歯科医師会
会 長 太 田 謙 司

身元不明遺体に関する捜査協力をお願い

謹啓 時下ますますご清栄のこととお慶び申し上げます。

平素は、本会会務運営に格段のご協力を賜り厚くお礼申し上げます。

さて、日本歯科医師会より令和元年 7 月 1 1 日 (木) 午後 3 時 5 0 分頃に秋田県秋田市新屋町字三ッ小屋地内の海辺上で発見された、男性の身元不明遺体に関する捜査協力依頼がございました。

つきましては、ご多忙の折柄、誠に恐縮ではございますが、日歯ホームページのメンバーズルームに下記内容の詳細、デンタルチャート、レントゲン写真等が掲載されておりますので、貴地区会員の先生方にご周知賜り、受診歴などお心当たりがございましたら下記連絡先までご一報くださいますようお願い申し上げます。

敬具

記

発見日時	令和元年 7 月 1 1 日 (木) 午後 3 時 5 0 分頃
発見場所	秋田県秋田市新屋町字三ッ小屋地内の海辺上
発見状況	上記発見日時に発見場所をごみ回収のため訪れた者が、仰向け姿勢で死亡している死者を発見したもの
死 体 の 特 徴 点	性別：男性 年齢：30歳代～50歳代 身長：約 1 6 9 c m 血液型：不明 死亡推定：令和元年 7 月 9 日頃
確認資料	※日歯ホームページにて、デンタルチャート・エックス線写真等が掲載されておりますので、ご確認ください。

※資料が閲覧できない場合は事務局までご連絡ください。
下記メールアドレスよりデータをお送り致します。

・大阪府歯科医師会 警察歯科対策室事務局 (福祉・広報・調査課内)

電 話 0 6 - 6 7 7 2 - 8 8 8 8

E-mail f u k u s i - k o u h o u - t y o u s a @ o d a . o r . j p

・秋田県警察本部刑事部捜査第一課 統括検視官 柳澤 義孝

電 話 0 1 8 - 8 6 3 - 1 1 1 1

歯科記録(死後記録)

解剖No.	Hoi-4907	検査場所	秋田大学医学部法医解剖室	検査日時	2019.7.12
遺体状況	上・下顎	所轄警察署	秋田中央警察署	採取資料	口腔内写真・デンタルX線写真・パノラマX線写真・CT画像

レジン充填(MB)	11
治療痕なし	12
C2(B)	13
欠損	14
C4	15
インレー(MO)	16
治療痕なし	17
治療痕なし	18



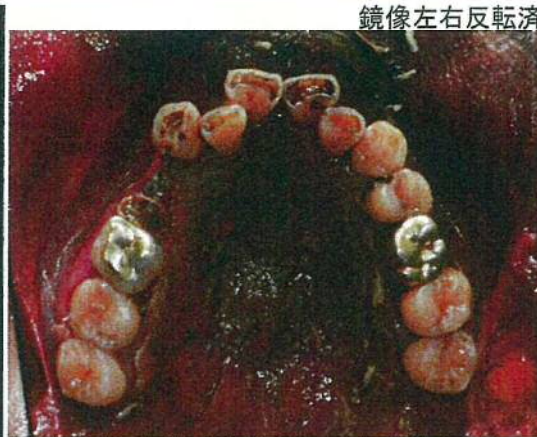

21	楔状欠損
22	治療痕なし
23	楔状欠損
24	治療痕なし
25	欠損(スペースなし)
26	全部金属冠
27	C2(B)
28	C2(MB)



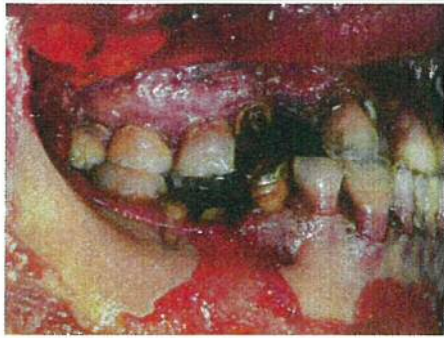

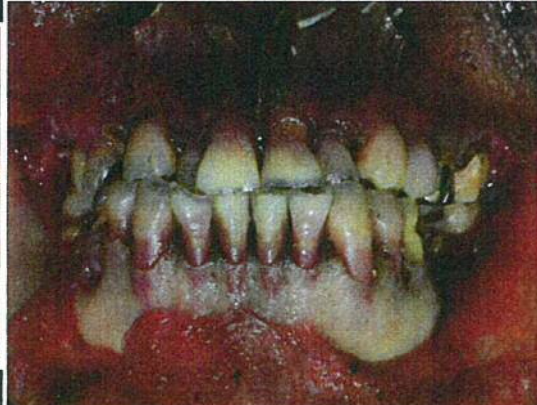

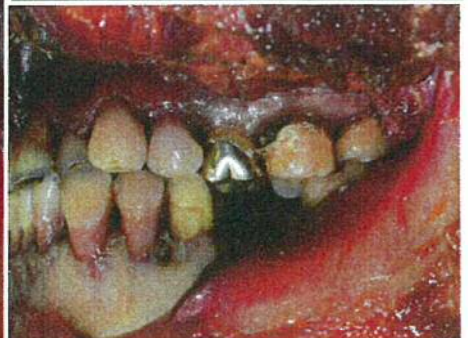

水平埋伏歯	48
C2*	47
C4	46
全部金属冠**, 楔状欠損	45
治療痕なし	44
治療痕なし	43
楔状欠損	42
楔状欠損	41



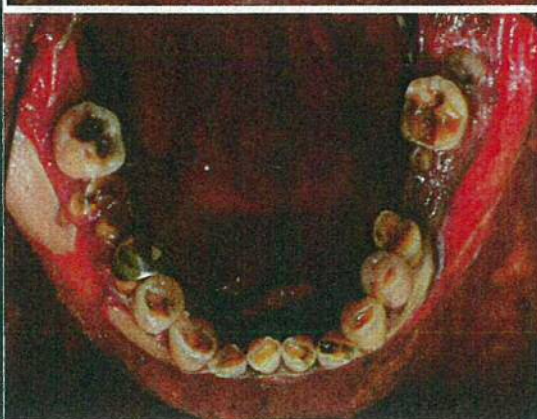

38	水平半埋伏歯
37	C2*
36	C4(遠心根のみ)
35	C2(MOD)*, レジン充填(B)
34	治療痕なし
33	治療痕なし
32	楔状欠損
31	楔状欠損

鏡像左右反転済

所見・特記事項

- 金属修復物は、全部冠が2歯(26,45)、インレー1歯(16)認められた。その他3歯(※:35,37,47)に、インレー、アマルガムもしくはレジン充填の脱離後と考えられる所見が認められた。
- 根管充填痕は、X線写真で、4歯(15,26,45,46)に認められた。なお45(**)は、全部金属冠咬合面を穿孔して根管治療を行った後、セメントで封をした状態となっている。
- 両側下顎第三大臼歯(38,48)は、著しく近心傾斜して、埋伏もしくは半埋伏の状態である。
- 前歯～小臼歯部の咬耗が著しく、切歯切縁や犬歯尖頭では象牙質が広く露出している。
- ピンク歯の状態を呈している。

歯式(FDI式)	18 ~ 11	21 ~ 28
	48 ~ 41	31 ~ 38
略語	M 近心, D 遠心, O 咬合面, B 頬側, C う蝕症(数字は重症度)	

解剖No.

Hoi-4907

歯科記録 資料

解剖時撮影 デンタルX線写真



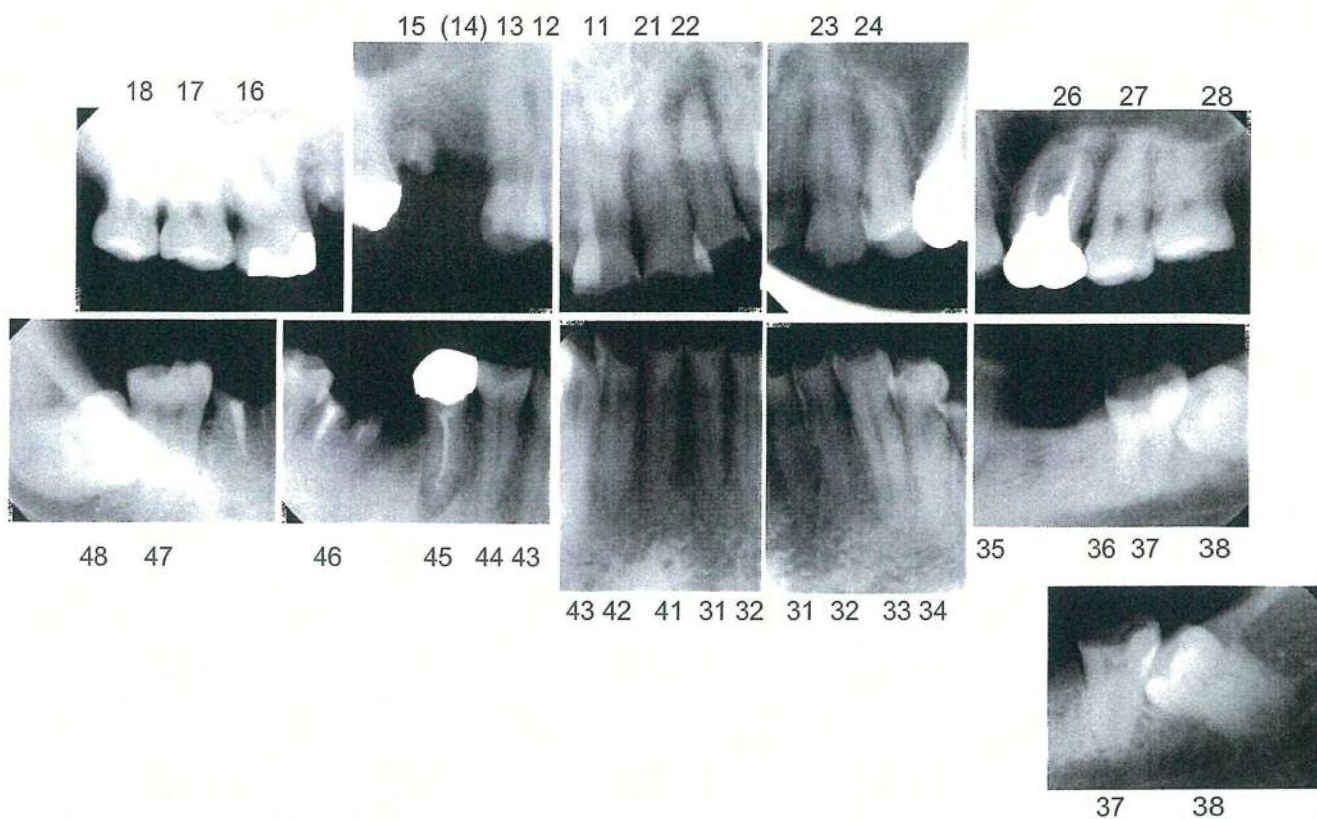

解剖時撮影 パノラマX線写真

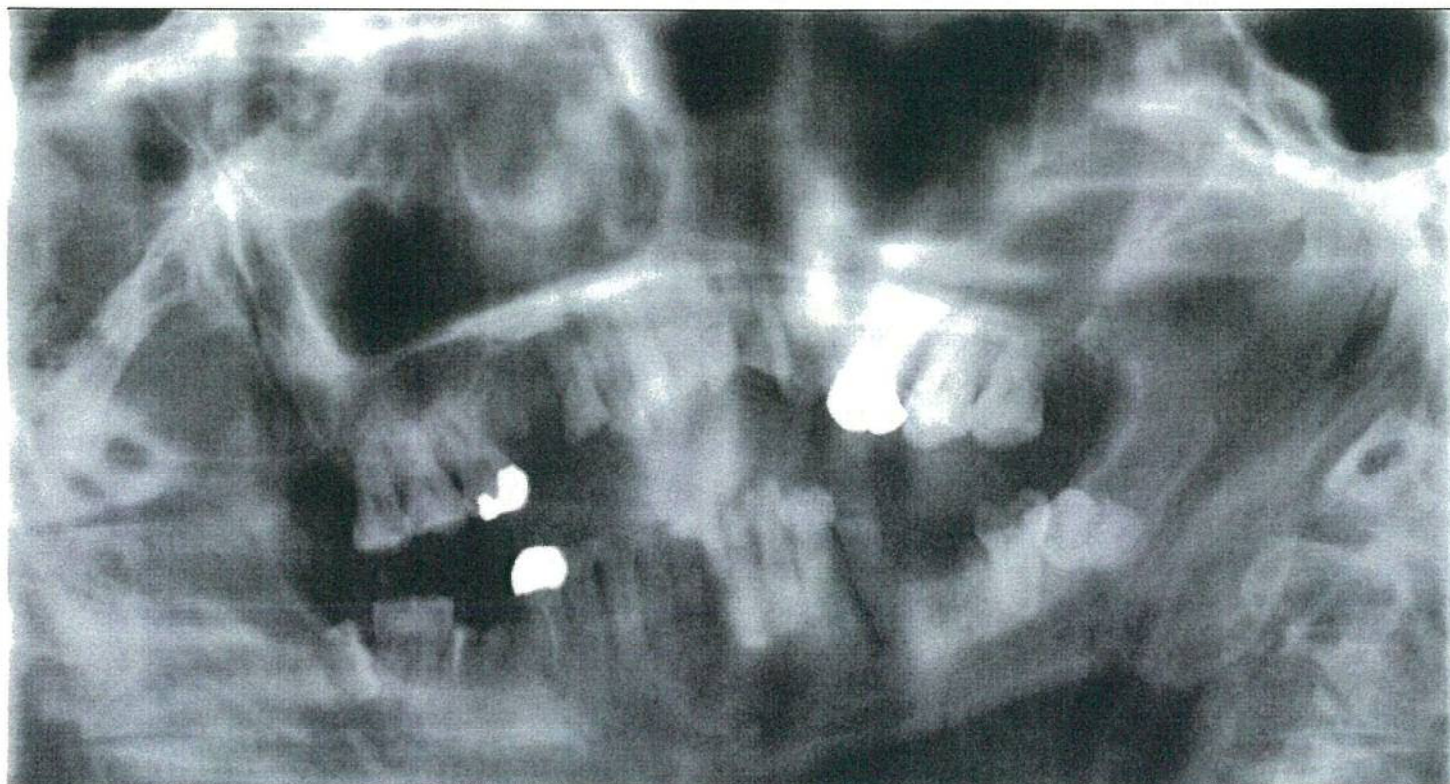

解剖No.

Hoi-4907

歯科記録 資料

解剖時撮影 単純X線写真



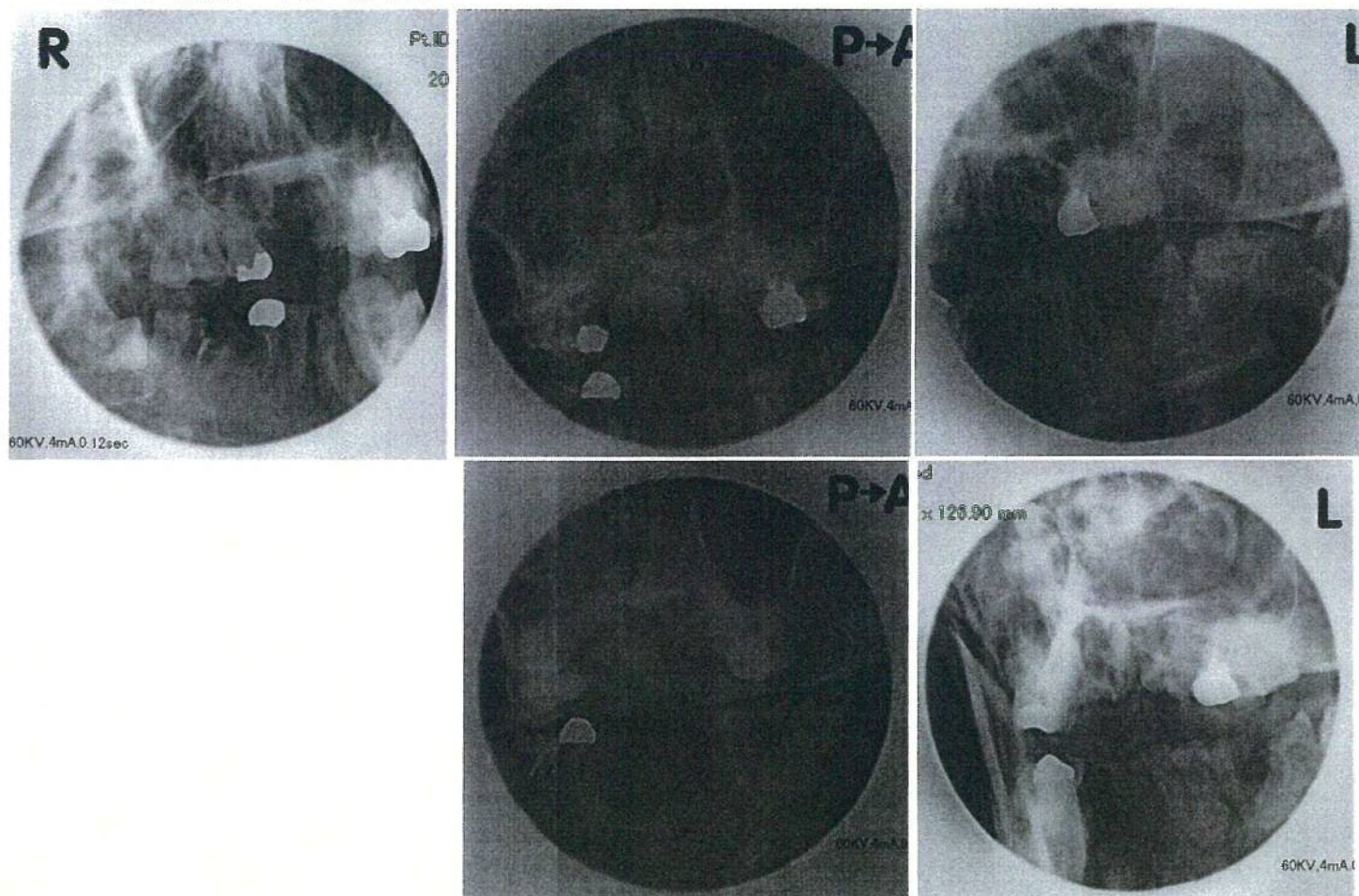

解剖時撮影 CT (3D-MPRによる水平断像)

